

Utilizzo del laser terapeutico (ASAVET) in un cane Pastore Tedesco con piodermite profonda, infezione da MRSP e dermatite atopica.

Clinica Veterinaria Malpensa, Samarate (Va)

- Dr. Giovanni Ghibaudo
- Dr. Marco Drovandi
- Dr.ssa Giulia Anfossi
- Dr.ssa Lisa Graziano



ZORA cane - Pastore Tedesco - 5 anni - FS

ANAMNESI:

- Piodermite profonda *amoxicillina + ac. clavulanico*
- Dermatite atopica *ciclosporina*

ANAMNESI RECENTE:

- Esame colturale batterico + antibiogramma
Staphylococcus pseudointermedius multiresistente (MRSP)
- intermedio: rifampicina
- sensibile: amikacina
- Terapia antibiotica
Rifampicina 10 mg/kg SID x 3 sett. : lieve miglioramento poi peggioramento
Amikacina 5 mg/kg BID S.C. x 2 sett. : no risposta clinica

VISITA CLINICA:

- giorno 0
- Lesioni alopeciche, erosive-ulcerative-crostose su gomiti, ascelle torace, cosce esterne, tarsi e spazi interdigitali.
 - Lesioni erosive-crostose muco-cutanee labiali
 - Presenza di prurito

ESAMI COMPLEMENTARI:

- giorno 0
- Esame citologico x apposizione batteri coccacei, neutrofili degenerati, eosinofili e macrofagi reattivi
 - Esame microscopico del pelo punte sfrangiate e 30% delle radici in fase anagen
 - Esame raschiato cutaneo sup. e prof. negativo
 - Esame colturale e antibiogramma: MRSP

RIASSUNTO QUADRO DERMATOLOGICO:

- giorno 0
- Dermatite erosivo-crostosa alopecica pruriginosa

DIAGNOSI:

- Piodermite profonda del PT
- Piodermite profonda batterica MRSP
- Dermatite allergica

TERAPIA:

- Enrofloxacin (resistente ad abg) 15 mg/kg SID x 40 giorni
- Clorexidina 4% shampoo (2v. sett.) e soluzione
- Laser terapeutico ASAVET (programma ferite infette) 3 volte alla settimana x 3 sett. poi 2v./sett x 2 sett. e 1v./sett. x 1 mese
- Ciclosporina 5 mg/kg + tetraciclina 10 mg/kg SID PO x 3 mesi

VISITA CLINICA:

- giorno 40
- Assenza di lesioni attive
 - No infezione
 - No prurito



ASAVET
ASAVETERINARY
Therapies for Pets
www.asaveterinary.com



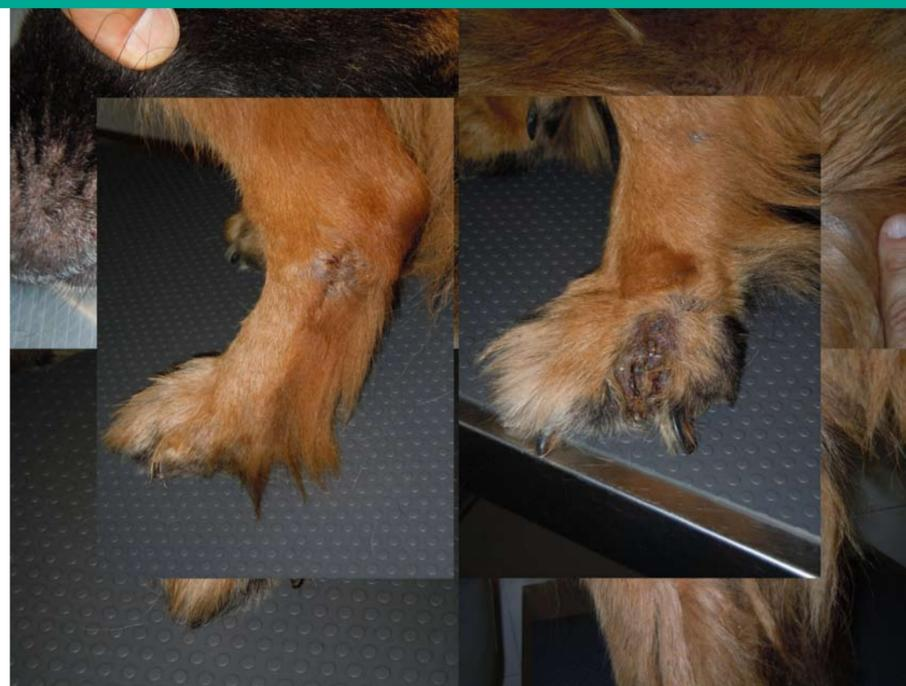

Quadro clinico giorno 0



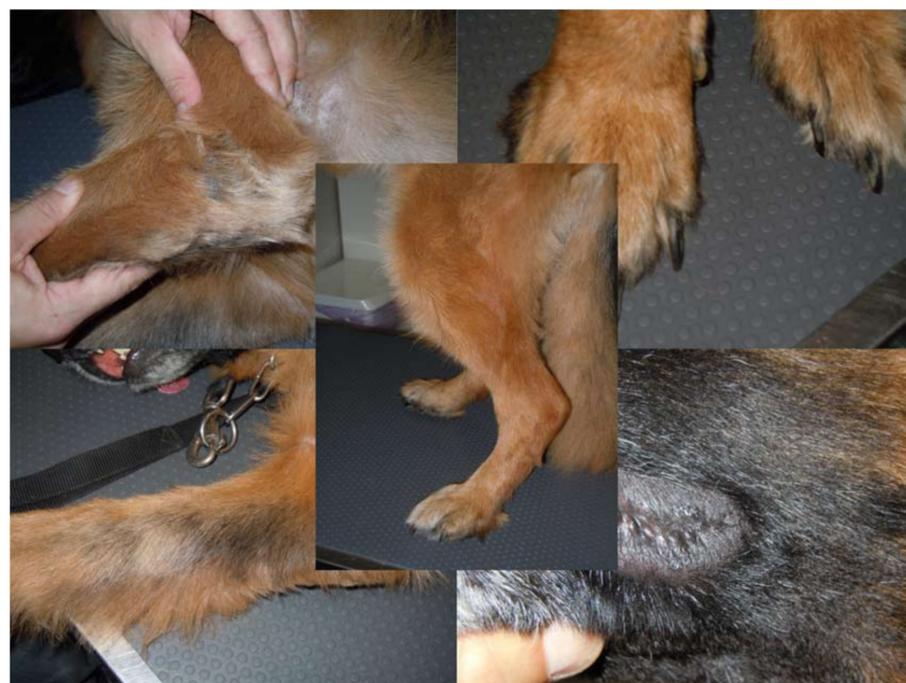

Quadro clinico giorno 40



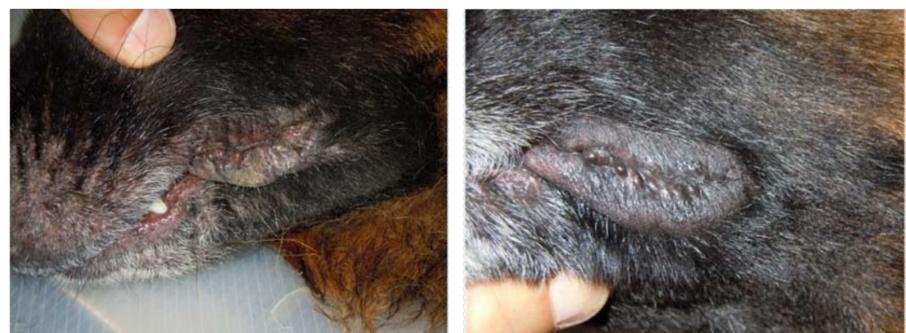

giorno 0 Comparazione clinica giorno 40



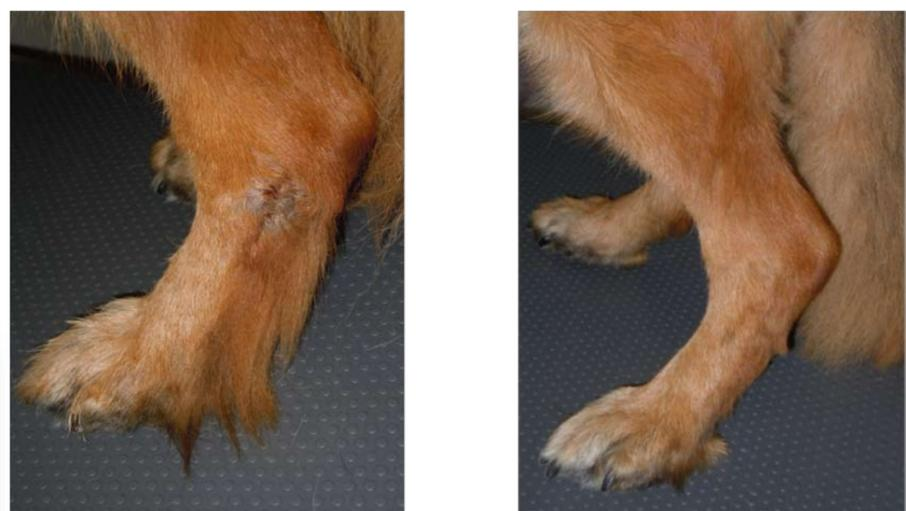

giorno 0 Comparazione clinica giorno 40



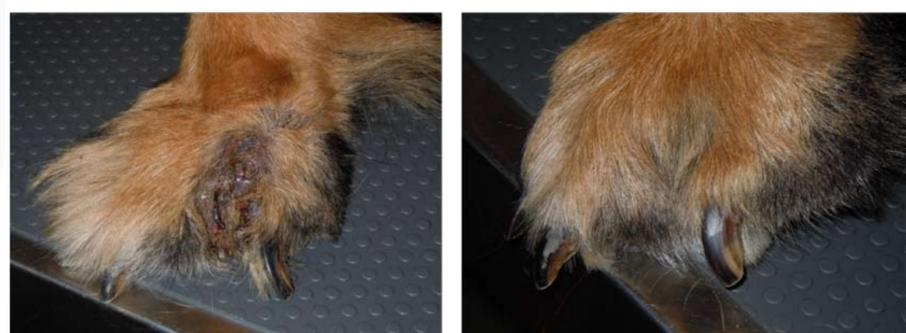

giorno 0 Comparazione clinica giorno 40